
Imagen en la Práctica Clínica

Dra. Jeaneth Bu, Dra. Patricia Silva**, Dr. Marco Zenteno'*

NEUROCYSTICERCOSIS INTRAVENTRICULAR



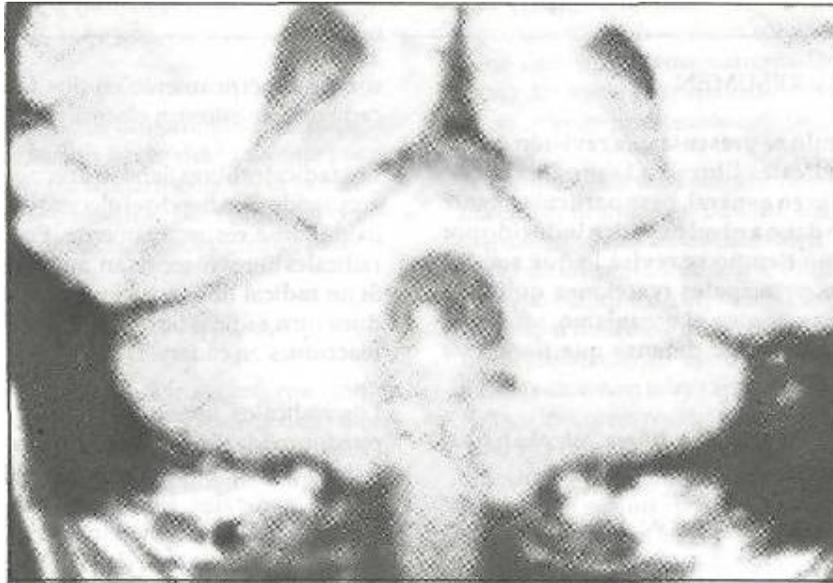

Imagen por Resonancia Magnética, secuencia potenciada T1, corte coronal. El cuarto ventrículo está ocupado por quiste de cisticerco; se observa con claridad la membrana y el escolex en su interior.

Diagnósticos Médicos S. A. (DIME). Tegucigalpa, D. C, Honduras
Instituto Nacional de Neurología y Neurocirugía, Departamento de
Neuroimagen, México, D. F., México.

*Se invita a los lectores médicos a enviar su colaboración a ésta nueva sección de la
Revista Médica Hondureña*