
Imagen en la Práctica Clínica

CROMOMICOSIS

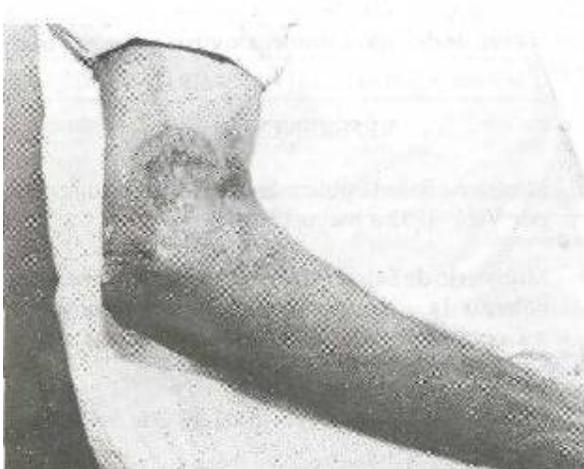

Fig. 1.- Lesión anular con borde entera atoso,descamativo y centro erosionado poco exudativo, localizada en superficie externa del brazo derecho.



Fig. 2.-Colonias del hongo dematiaceo (pigmentado) en medio de Sabouraud,

Este paciente fue visto en el servicio de Dermatología, estudiado debidamente con lo que se llegó al diagnóstico correcto de su problema clínico. El paciente trabaja en labores del campo y había recibido varios tratamientos con cremas, incluso de esteroides, sin mejoría alguna. Se le indicaron cultivo por hongos y biopsia de la lesión, que demostraron la causa del problema.

DIAGNOSTICO: CROMOMICOSIS

Dr. Carlos Javier Zepeda
Jefe Servicio Microbiología Clínica, Hospital Escuela

*Se invita a los lectores médicos a enviar su colaboración a ésta nueva sección de la
Revista Médica Hondureña*