

Imagen en la Práctica Clínica

ENFERMEDAD DE VON RECKLINGHAUSEN



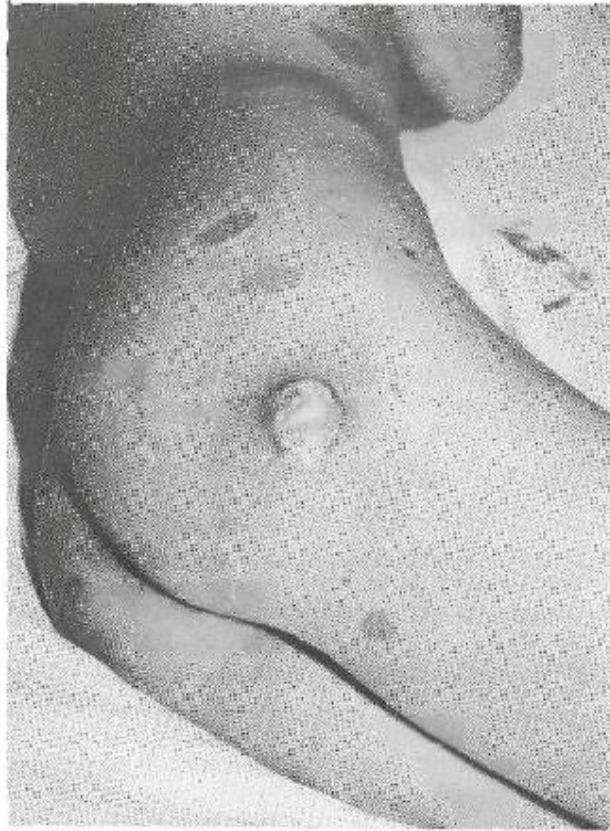

Paciente en el Hospital - Escuela con múltiples neurofibromas (tumor que surge de las células de Schwann y Fibroblastos de la capa de neurilema que cubre los nervios periféricos) y manchas "café con leche". Al centro se observa ulceración, resultado de biopsia de uno de los neurofibromas.

Dr. Efraín Bu Figueroa

* Departamento Medicina Interna
Hospital - Escuela, UNAH

Se invita a los lectores médicos a enviar su colaboración a ésta nueva sección de la Revista Médica Hondureña