

---

# Imagen en la Práctica Clínica

---

## HERNIA DIAFRAGMATICA TRAUMÁTICA

*Dr. Rigoberto Espinal F. \**

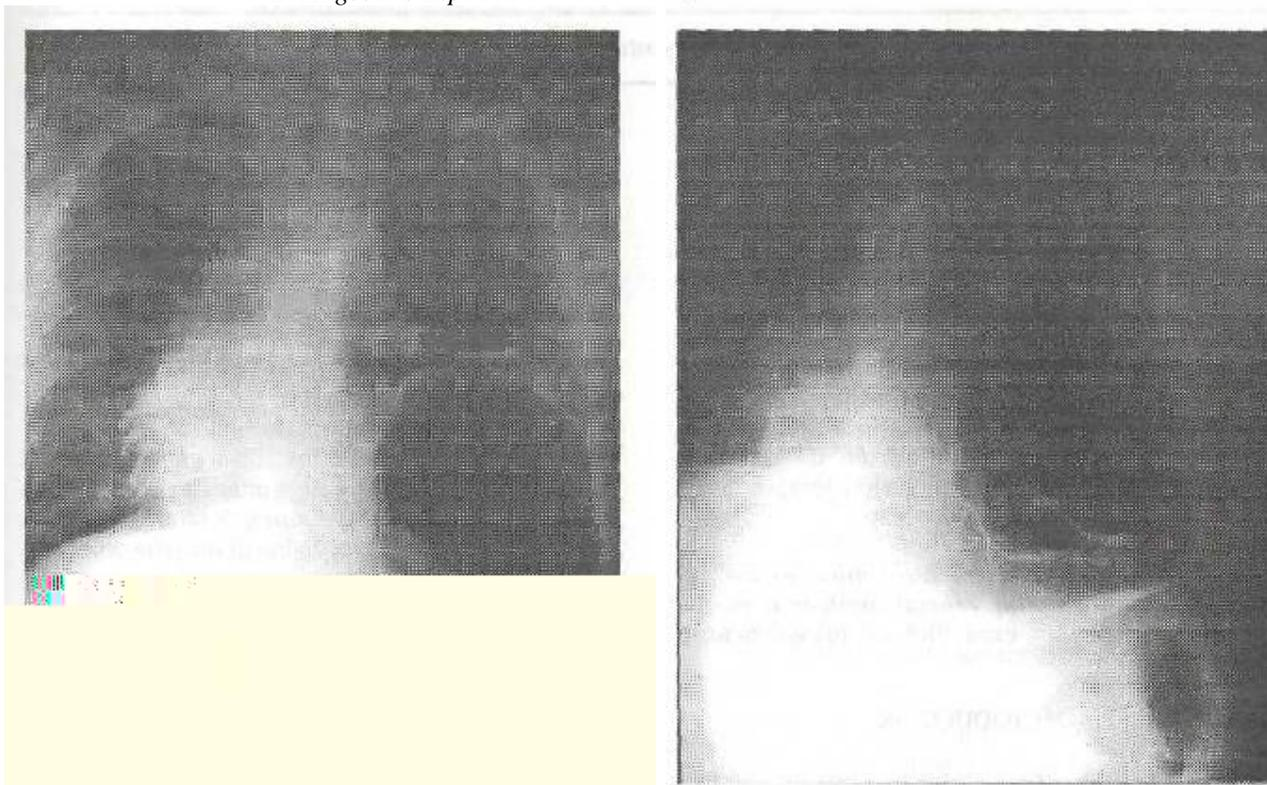

FIGURA 1

J. R. A., masculino de 52 años, sufrió politraumatismo por accidente automovilístico, presentaba dificultad respiratoria. Su radiografía simple de tórax (Fig. 1) hizo sospechar una hernia diafrágica traumática inmediala; se practicó estudio radiológico contrastado mediante la inyección de una sustancia radiopaca por sonda nasogástrica (Fig. 2). Una laparotomía exploradora confirmó el diagnóstico.

---

Cirujano General Hospital Mario Catarino Rivas.

*Se invita a los lectores médicos a enviar su colaboración a ésta sección  
de la Revista Médica Hondureña*