
Imagen en la Práctica Clínica

GRANULOMA NASAL

*Dr. Carlos Echeverría **



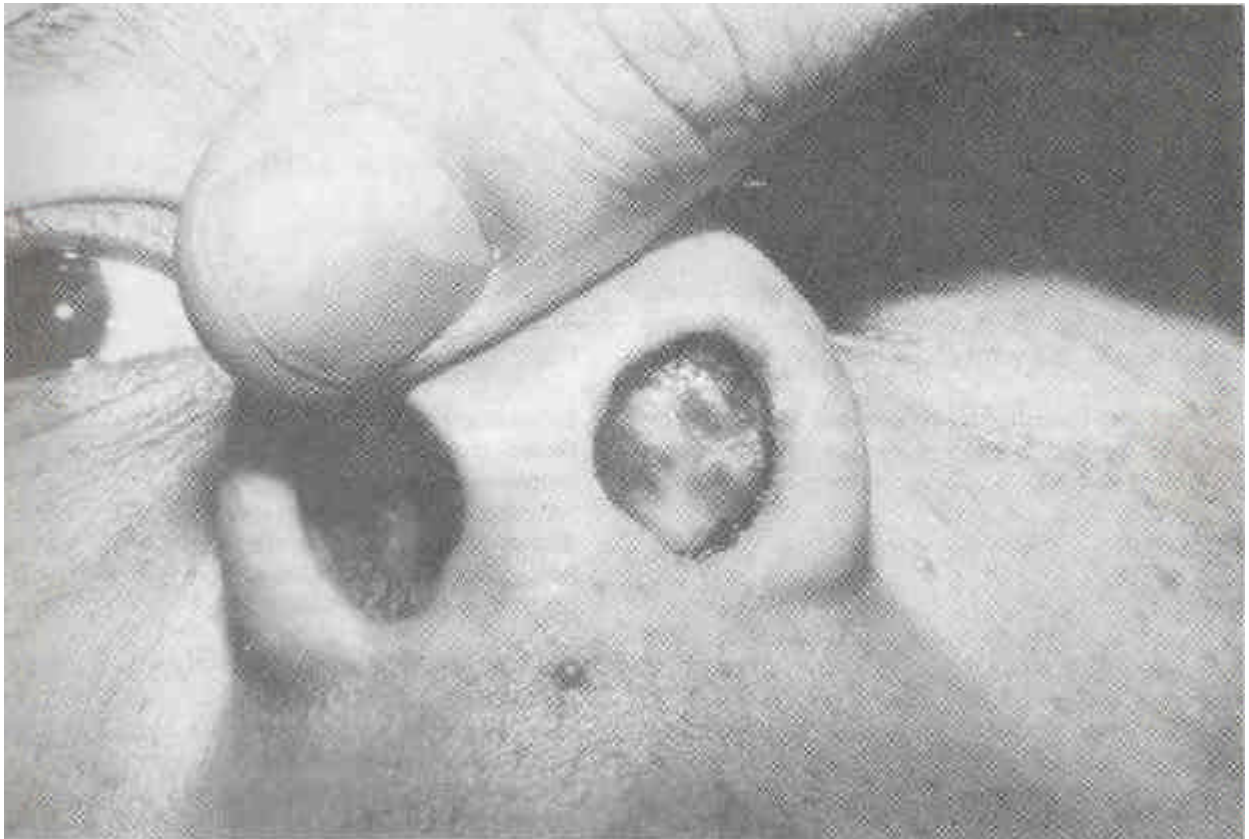

* Servicio de Otorrinolaringología, Hospital "La Policlínica", Tegucigalpa.

*Se invita a los lectores médicos a enviar su colaboración a ésta sección
de la Revista Médica Hondureña*