

---

# Imagen en la práctica clínica

---

*Dr. José Arnulfo Cárcamo"*

## GENITALES MASCULINOS A LAS 13 SEMANAS



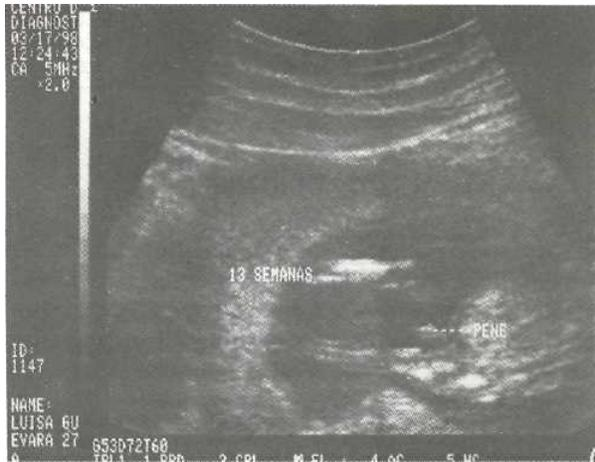

USG transabdominal (pene entre piernas abajo del abdomen).



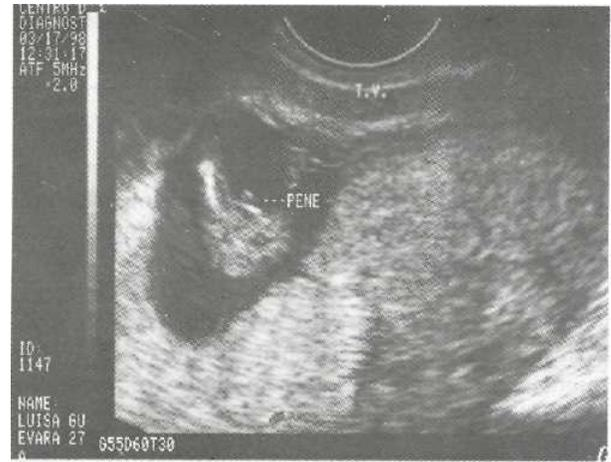

USG transvaginal ídem. 13 semanas.

- Gineco-obstetra. IHSS.

*Se invita a los lectores médicos a enviar su colaboración a ésta sección de la Revista Médica Hondureña*