

# Imagen en la Práctica Clínica

Dr. Virgilio Siu Chang\*

Genitales masculinos con HIDROCELE bilateral



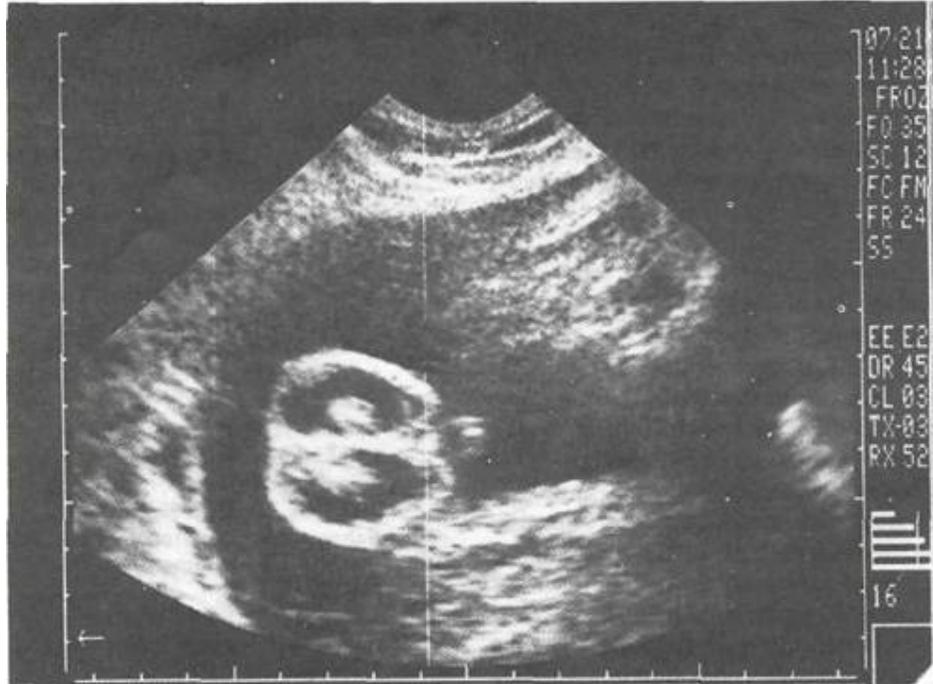

Ultrasonido abdominal, embarazo de 38 semanas.

Gineco-Obstetra, Hospital TRRCO, La Lima

*Se invita a los lectores médicos a enviar su colaboración a ésta sección de la Revista Médica Hondureña*