

IMAGEN EN LA PRÁCTICA CLÍNICA

# Linfogranuloma Venéreo

*Dr. Elmer López Lutz*



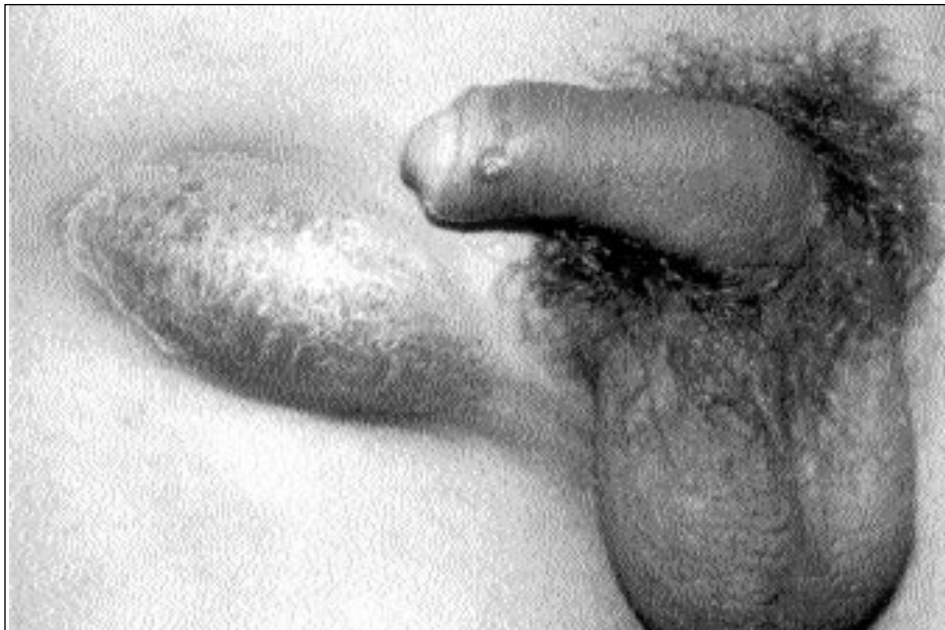

**Agente.** *Chlamydia trachomatis*. Presencia simultánea de bubón inguinal y chancro de inoculación. La presencia simultánea es sugestiva de inmunosupresión, en este caso paciente de 18 años VIH positivo.

\* Servicio y Cátedra de Dermatología, Hospital-Escuela, Tegucigalpa.

*Se invita a los colegas a enviar su colaboración a ésta sección  
de la Revista Médica Hondureña*