IMAGEN EN LA PRÁCTICA CLÍNICA

Síndrome de Mallory Weiss

Dra. Zoila Godoy Euceda



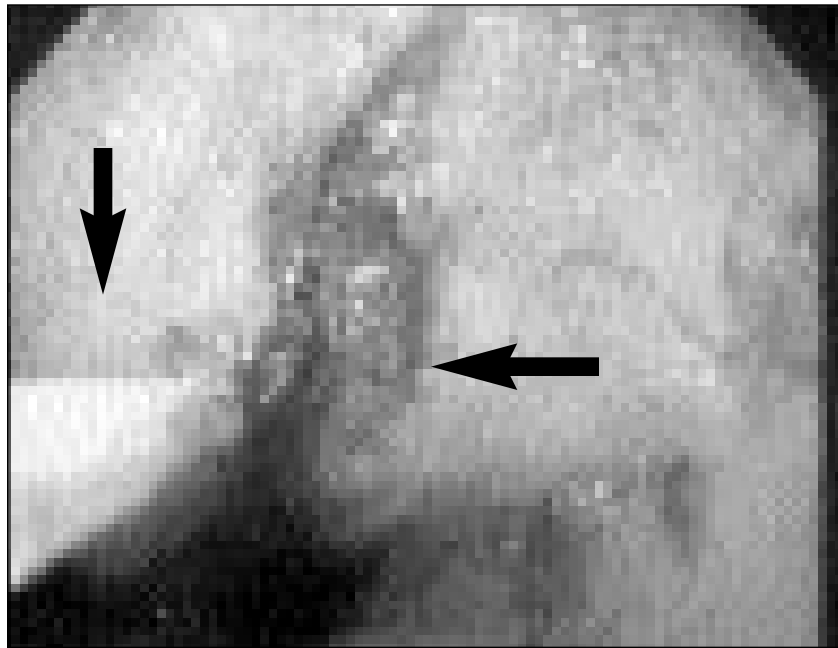

Mujer de 38 años con cáncer de cervix avanzado el cual le ha producido insuficiencia renal aguda con vómitos profusos, seguidos por un sangrado digestivo alto que le produjo shock hipovolémico. La endoscopia digestiva alta revela un desgarro en la mucosa del cardias con un vaso visible sangrante (flecha horizontal) que ameritó inyecciones con adrenalina y posteriormente electrocoagulación con sonda monopolar (flecha vertical).

* Unidad de Endoscopia Digestiva, Hospital San Felipe, Tegucigalpa.

*Se invita a los colegas a enviar su colaboración a ésta sección
de la Revista Médica Hondureña*