

IMAGEN EN LA PRÁCTICA CLÍNICA

Ureterocele ectópico prolapsado

José Lizardo Barahona, Gaspar Rodríguez†*



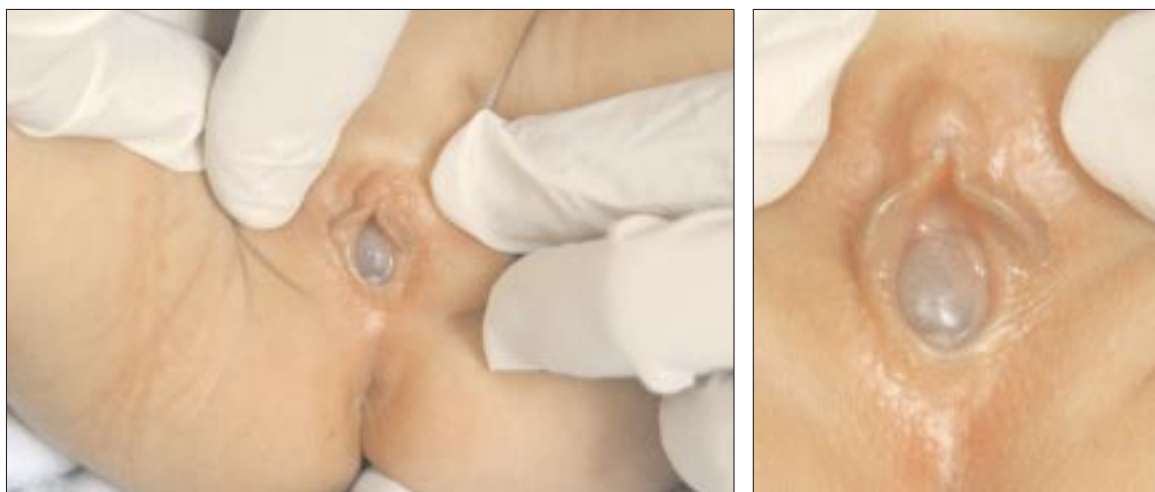

Paciente femenina de un mes de edad que se presentó a la Consulta Externa del IHSS, Tegucigalpa, con historia de presentar desde el nacimiento una pequeña tumoración a nivel interlabial. Se diagnosticó un ureterocele ectópico prolapsado a través de la uretra, el cual fue confirmado por ultrasonografía y posteriormente destechado. En el ureterocistograma de control no presentó reflujo vesicoureteral.

* Cirujano Pediatra, Instituto Hondureño de Seguridad Social, Tegucigalpa.
Dirigir correspondencia a: jlizardob@hotmail.com

† Nefrólogo Pediatra, Instituto Hondureño de Seguridad Social, Tegucigalpa.

***Se invita a los colegas a enviar su colaboración a esta sección
de la Revista Médica Hondureña***