

## IMAGEN EN LA PRÁCTICA CLÍNICA

# Linfoma cutáneo de probable estirpe B

Geovanny Portillo W.,\* Efraín Bu†



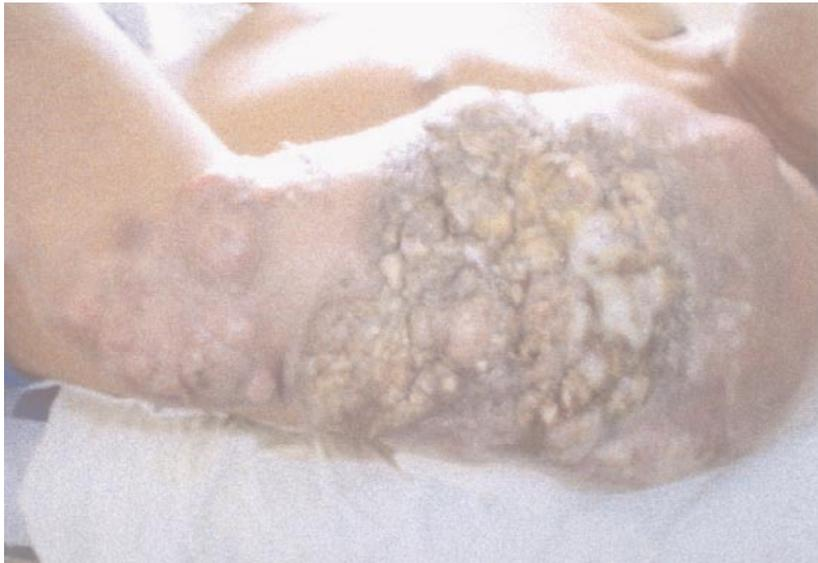

La imagen muestra en el brazo izquierdo múltiples nódulos prominentes parcialmente circunscritos de forma y tamaño variable, con una superficie violácea brillantes, los cuales confluyen dando lugar a una lesión vegetante irregular con abundantes costras amarillentas y áreas de ulceración, la piel que rodea la lesión se encuentra tensa y eritematosa.

\* Estudiante de VI año de Medicina Interna U.N.A.H.

† Médico Internista, infectólogo. Docente de la Facultad de Ciencias Médicas U.N.A.H.

*Dirigir correspondencia a:* efrabu@yahoo.com

***Se invita a los colegas a enviar su colaboración a esta sección de la Revista Médica Hondureña***