## IMAGEN EN LA PRÁCTICA CLÍNICA

# Quiste gigante de ovario

Edgardo Varela Castillo,\* Carolina Valladares Alfaro†



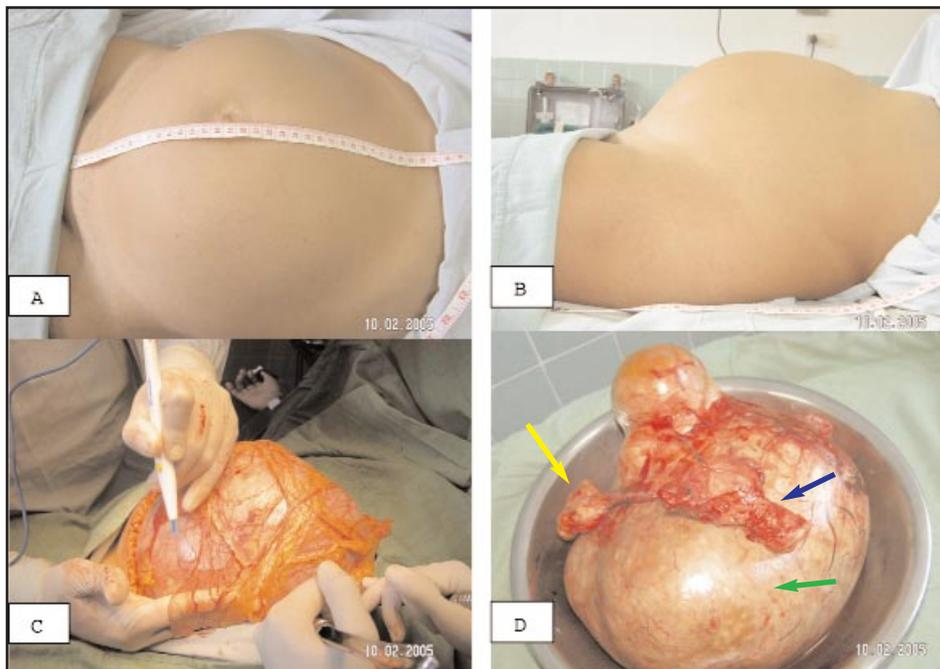

Paciente femenina de 54 años de edad, con antecedentes gineco-obstétricos de G: 5, P: 5, A: 0, C: 0, HV: 5, menopáusica e historia de dos años de aumento abdominal progresivo no doloroso. Al examen físico se encontró masa sólida móvil gigante y altura abdominal de 36 cms (Figuras A y B). El USG abdominal demostró una masa quística gigante de ovario izquierdo. Se realizó histerectomía total (Figura C), obteniéndose tumor quístico de ovario de 5,450 gramos (12 libras). En la Figura D se demuestra el quiste gigante (flecha verde), el útero normal (flecha azul) y anexo derecho normal (flecha amarilla). El informe histopatológico informó teratoma quístico bien diferenciado. La paciente evolucionó satisfactoriamente.

\* Especialista en Ginecología y Obstetricia, Hospital Gabriela Alvarado, Danlí, El Paraíso.

† Especialista en Medicina Interna, IHSS, Tegucigalpa.

Dirigir correspondencia a: edgardova@hotmail.com

*Se invita a los colegas a enviar su colaboración a esta sección de la Revista Médica Hondureña*