IMAGEN EN LA PRÁCTICA CLÍNICA

Rotura espontánea de Aorta ascendente

Alejandra Paz, Nicolás Sabillón†, Arturo Alvarez‡*



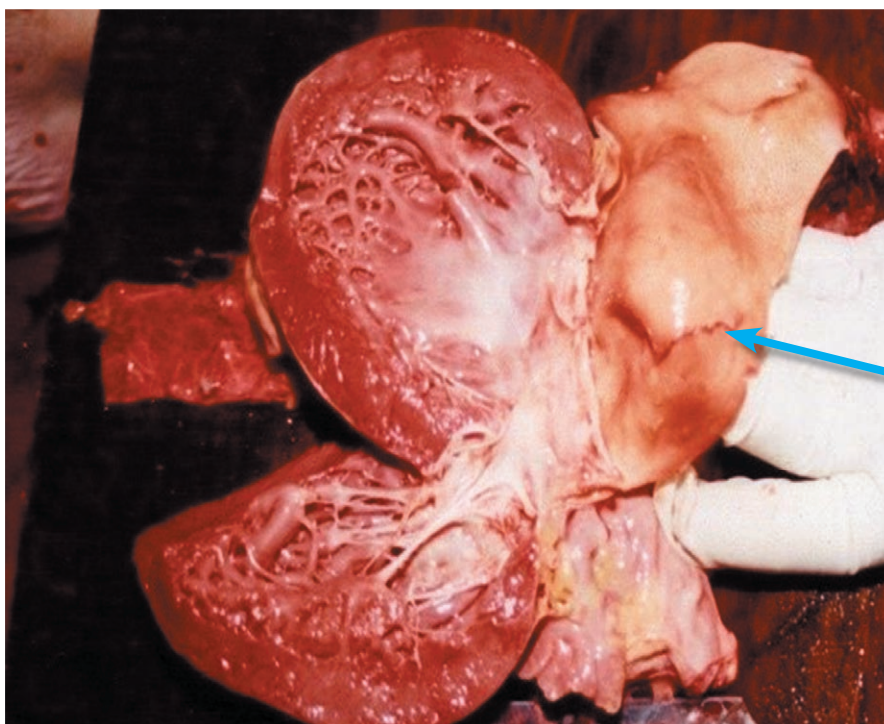

Maculino, 26 años de edad, quien mientras realizaba actividad física moderada (bailar), súbitamente presentó lipotimia y palidez generalizada, falleciendo pocos minutos después. El hallazgo relevante de la autopsia fue una rotura de 2cm de la porción ascendente del cayado aórtico. Estudio histológico sin alteraciones. La flecha señala el sitio de la rotura en la Aorta.

* Médico. Autopsiante. Dirección de Medicina Forense.

† Médico Patólogo. Dirección de Medicina Forense. Profesor Titular III UNAH.

‡ Médico Legista. Dirección de Medicina Forense.

*Dirigir correspondencia a: Dr. Vladimir Nuñez. Dirección de Medicina Forense
Boulevard Suyapa, Tegucigalpa.*