

## IMAGEN EN LA PRÁCTICA CLÍNICA

# Adenocarcinoma metastásico a pared toracoabdominal

*Claudia Contreras\* Claudina Ferrera†*



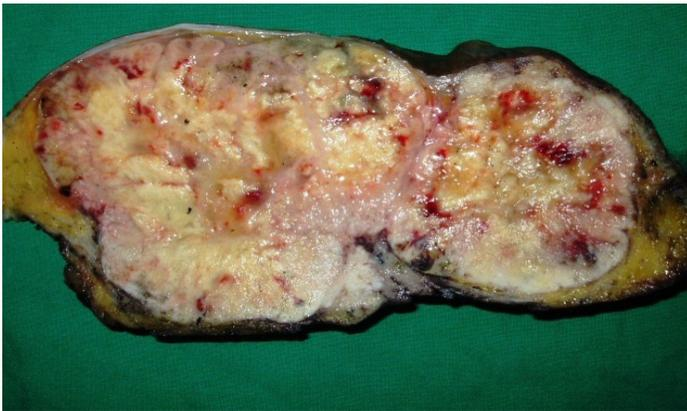

**Fig. No. 1** Pieza quirúrgica



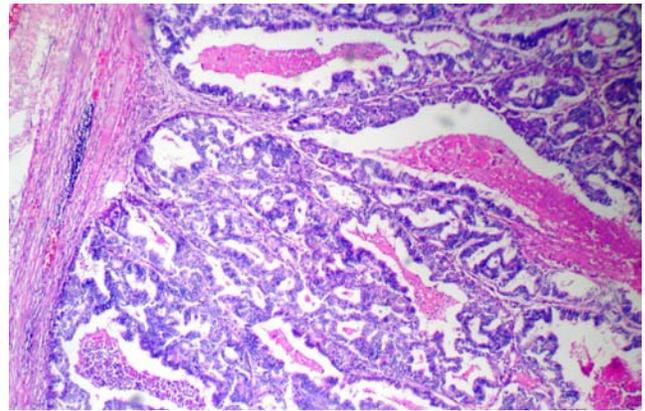

**Fig. No. 2** Imagen histológica

Femenina de 74 años de edad, con antecedente de colecistectomía hacía 5 años por adenocarcinoma de vesícula biliar; presentaba masa en pared toracoabdominal, de 7 meses de evolución, la cual fue extirpada. La pieza quirúrgica fue recibida en el Departamento de Patología, encontrándose masa lobulada que medía 23 x 19 x 3 cms. localizada en hipodermis, de bordes bien definidos, blanquecina con áreas amarillentas en el centro y focos de hemorragia (Fig. No. 1). Los cortes histológicos mostraron estructuras glandulares neoplásicas bien diferenciadas incluidas en un estroma escleroso infiltrando el tejido normal con extensas áreas de necrosis (Fig. No. 2). El diagnóstico fue adenocarcinoma bien diferenciado metastásico a pared toracoabdominal (biopsia No.1645-06, Hospital Escuela).

\* Patóloga. Unidad de Patología. Fundación CAMO.

† Patóloga. Departamento de Patología. Hospital Escuela.

Dirigir correspondencia a: claudoc05@yahoo.com