

IMAGEN EN LA PRÁCTICA CLÍNICA

Pericarditis Aguda Supurada

Deysi Castro Rodríguez* Nicolás Sabillón V.+

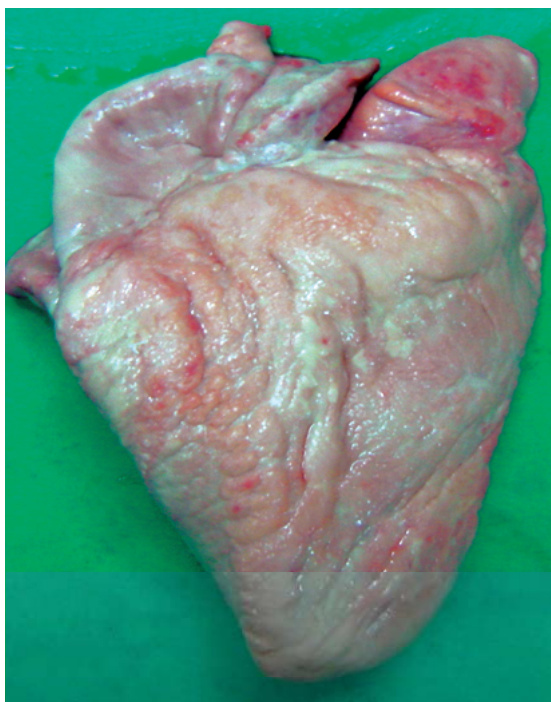

Figura No. 1



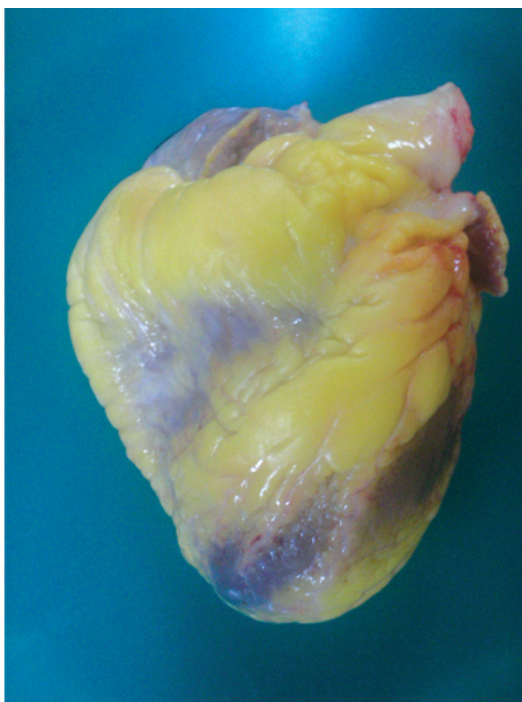

Figura No. 2

Masculino de 20 años de edad, ingresó al Hospital Escuela de Tegucigalpa con historia de fiebre, disnea y mal estado general. El hallazgo relevante de la autopsia fue: corazón con pérdida del aspecto macroscópico normal por presencia en el pericardio de material blanquecino, granular, con aspecto de “pan con mantequilla”. La causa inmediata de muerte fue sepsis con pancarditis aguda supurada por *Staphylococcus aureus*. En la figura No. 1 se presenta el corazón del caso descrito y en la figura No. 2 el corazón normal de otro paciente. Obsérvese la diferencia del pericardio, entre ambos.

* Residente de III año de Anatomía Patológica Hospital Escuela
+ Profesor Titular III Departamento de Patología UNAH
Dirigir correspondencia a : daisypca@yahoo.com