

IMAGEN EN LA PRÁCTICA CLÍNICA

Cirrosis y Hepatocarcinoma

Rodrigo Berrios, Nicolás Sabillón*, Reynaldo Castro†*

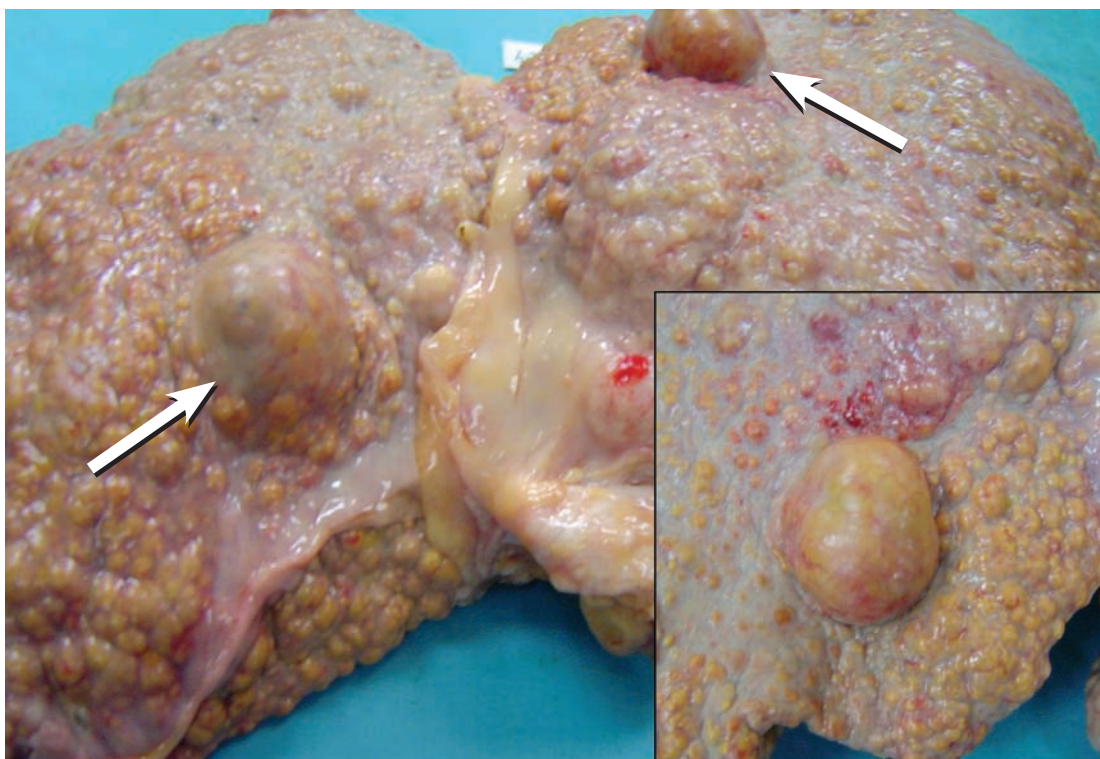

Figura No. 1. Femenina de 72 años de edad con antecedente de Infección por virus de hepatitis B e historia de sangrado digestivo alto de larga evolución. Falleció con diagnósticos clínicos de varices esofágicas sangrantes. En la autopsia como hallazgos relevantes se encontró, varices esofágicas rotas e hígado con múltiples nódulos comprometiendo toda la superficie, los mayores de 3 cms. (flechas) y los menores de 0.5 cms. Histológicamente los nódulos de mayor tamaño correspondieron a hepatocarcinoma multicentrico y el resto a cirrosis.

* Medico Residente, Post Grado Anatomía Patológica U.N.A.H.

† Medico Patólogo, Profesor Titular III Departamento de Patológica U.N.A.H.

Dirigir correspondencia a: derodry@gmail.com