

IMAGEN EN LA PRÁCTICA CLÍNICA

Melanoma maligno amelanótico

Nelly Sandoval, Xenia Velásquez†*



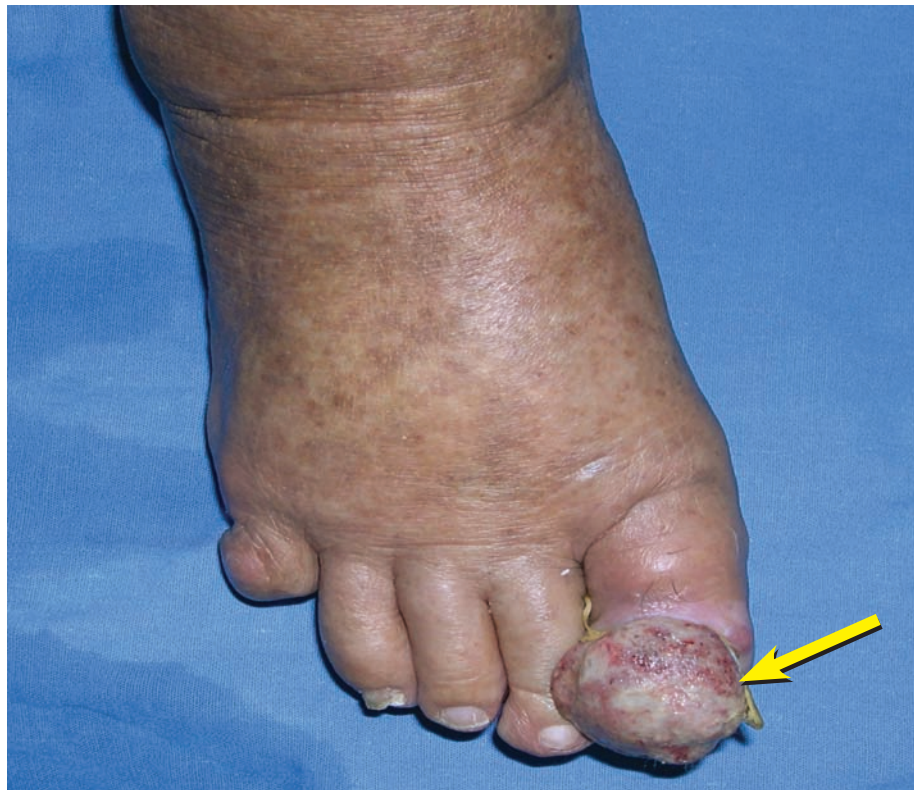

Figura No. 1. Paciente femenina, 52 años de edad quien fue manejada en el Hospital Escuela por Diabetes Mellitus tipo II. Presentó masa exofítica sangrante y dolorosa en primer dedo del pie derecho, (flecha). El estudio radiológico no mostró afectación ósea y la biopsia reportó tejido de granulación. Fue manejada ambulatoriamente como pie diabético. Por falta de respuesta al tratamiento se tomó nueva biopsia la cual demostró melanoma maligno amelanótico.

* Dermatologa-Dermatopatóloga, Departamento de Patología, Hospital Escuela.

† Dermatóloga, Servicio Dermatología, Hospital Escuela, Tegucigalpa.

Dirigir correspondencia a: Dra. Nelly Sandoval E mail: njanethsandoval@yahoo.com