

IMAGEN EN LA PRÁCTICA CLÍNICA

Carcinoma basocelular ulcerado

Silverio Morales Nancy Matute†*



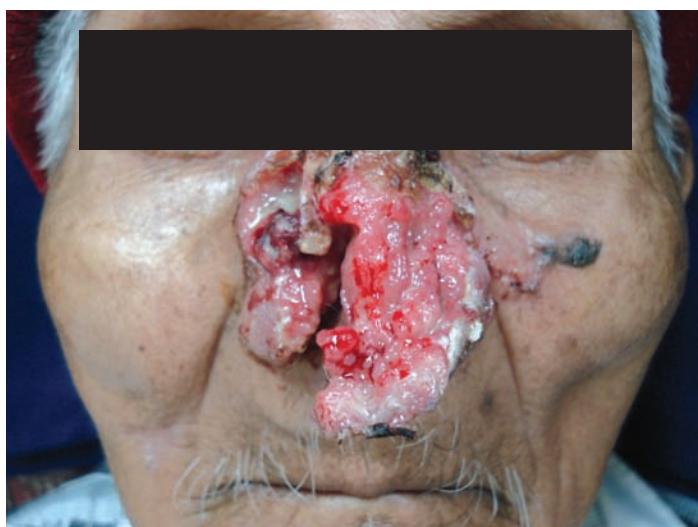

Figura No. 1

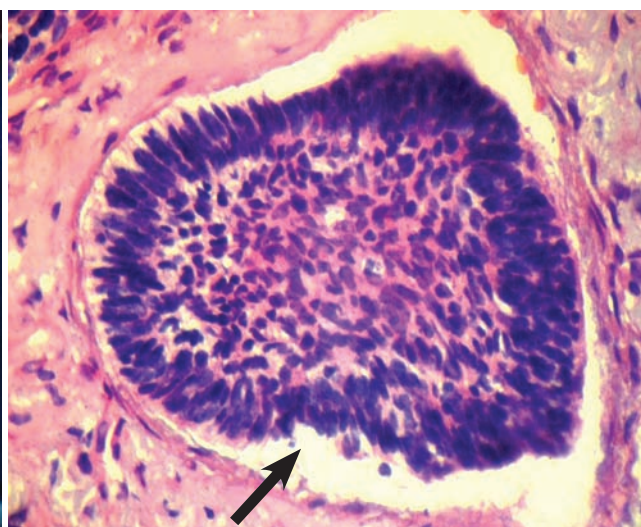

Figura No. 2

Masculino, 80 años de edad, referido del Centro de Salud de Curaren, Francisco Morazán al Servicio de Dermatología del Hospital Escuela por lesión ulcerada, de dos años de evolución. En la **figura No. 1** se observa la lesión en la nariz, ulcerada, con extensión e invasión local y destrucción del tabique nasal. En la **figura No. 2** se observa la histología del carcinoma basocelular: masas de células basaloide, anaplásicas, con retracción del estroma adyacente (flecha). Fue manejado por el Servicio de Cirugía Plástica y Reconstructiva con extirpación de la lesión y reconstrucción de la nariz.

* Dermatólogo. Servicio de Dermatología. Hospital Escuela, Tegucigalpa.

† Residente Tercer año de Dermatología. Hospital Escuela, Tegucigalpa.

Dirigir correspondencia a: nancymatute@yahoo.com