

## IMAGEN EN LA PRÁCTICA CLÍNICA

# Secuela de Tuberculosis Pulmonar

*Silvia Margarita Portillo Vásquez\**



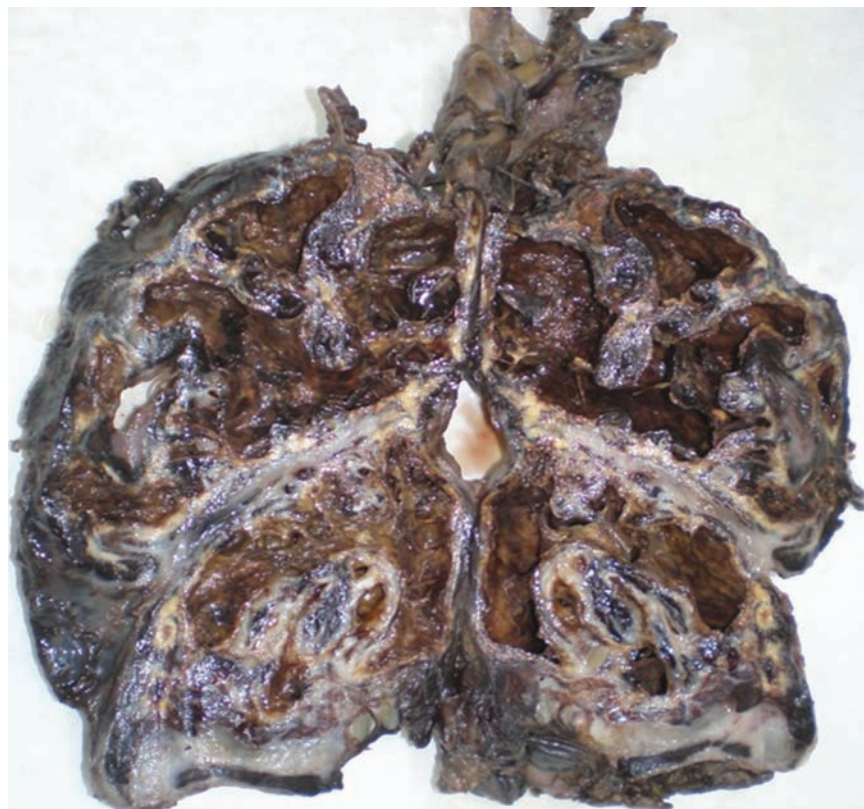

Figura No. 1 Pulmón con corte longitudinal, de paciente masculino de 34 años de edad a quien se le realizó neumonectomía pulmonar izquierda por diagnóstico de secuelas complicadas, asociadas a infección antigua por *Mycobacterium tuberculosis*. Se observa la prominente paquipleuritis y la destrucción del 90% del parénquima con presencia de cavidades llenas de material fibrinoso y hemorrágico. Al examen microscópico se confirmaron los hallazgos descritos. El paciente murió una semana después de la intervención quirúrgica. La tuberculosis es una enfermedad que actualmente no tiene indicación quirúrgica, a excepción de casos como este, en el cual la detección tardía provocó severa destrucción del órgano.

\* Médico Patóloga. Instituto Nacional Cardiopulmonar. Tegucigalpa, Honduras.  
Dirigir correspondencia a: portillo\_silvia@yahoo.com