COMUNICACIÓN INTERAURICULAR ANTES Y DESPUES DE CIERRE

Interauricular communication before and after surgical closure

Hugo Orellana

Instituto Nacional Cardiopulmonar, Tegucigalpa, Honduras



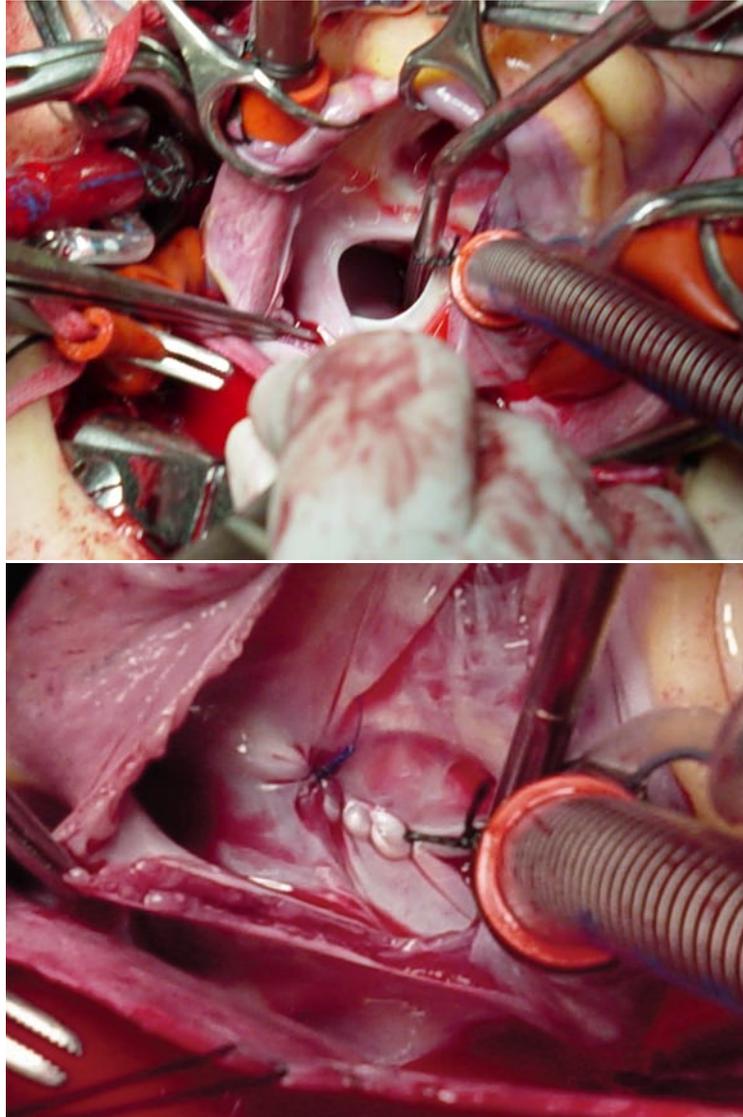

Paciente femenina de veintidos años de edad con disnea de esfuerzo. Se estableció diagnóstico clínico de Comunicación inter auricular, por lo que se sometió a cirugía cardíaca abierta. Se muestra el defecto septal interauricular tipo Ostium secundum de anillo completo, de 26 mm de diámetro, el cual fue corregido mediante cierre directo con sutura continua. La evolución post operatoria fue adecuada.