

INVAGINACIÓN INTESTINAL

Intussusception

Manuel Osorto,¹ Nicolas Sabillon,² Silvana Varela²

¹Centro Médico Quirúrgico. Choluteca.

²Laboratorio de Patología SEDISA y Universidad Nacional Autónoma de Honduras, UNAH.



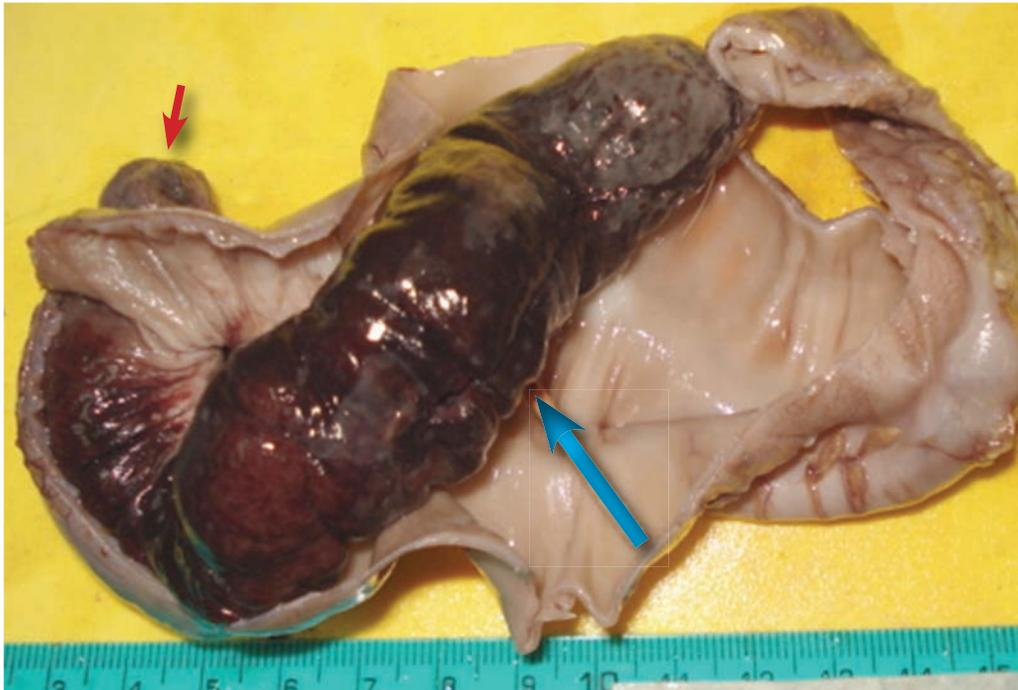

Pieza quirúrgica de paciente femenina de cuatro meses de edad quien presentó cuadro de evacuaciones diarreas con moco y sangre acompañada de náuseas y vómitos. Se ingresó con diagnóstico de síndrome gastroentérico agudo. Posteriormente se detectó masa en flanco izquierdo y se sospechó invaginación intestinal. Se realizó laparotomía exploratoria encontrándose invaginación de íleo distal. Se realizó resección intestinal con anastomosis termino-terminal. La pieza quirúrgica correspondió a porción de intestino delgado de 26cm de largo con dilatación por la presencia en su interior de asa intestinal (íleon) de 14cm de longitud, de color pardo rojizo (flecha azul) por necrosis hemorrágica severa (flecha azul). En un extremo se observa el sitio de introducción del asa intestinal invaginada (flecha roja). La paciente evolucionó satisfactoriamente.