

MANIFESTACIONES CUTÁNEAS DE *CANDIDA ALBICANS* EN PACIENTE CON LEUCEMIA LINFOLÁSTICA AGUDA

Cutaneous manifestations of Candida albicans in patient with acute lymphoblastic leukemia

Cristian Alvarado^{1,2}

¹Hospital General Regional No. 20, Tijuana, México

²Clínica de Hemato-Oncología, Honduras Medical Center, Tegucigalpa, Honduras



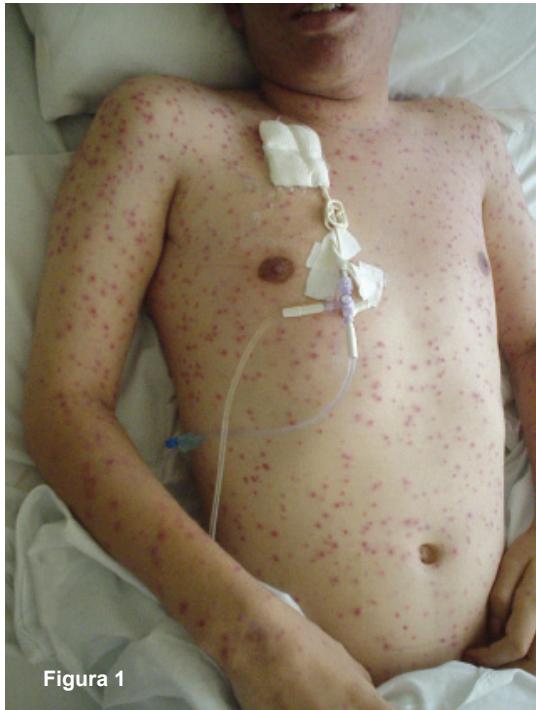

Figura 1



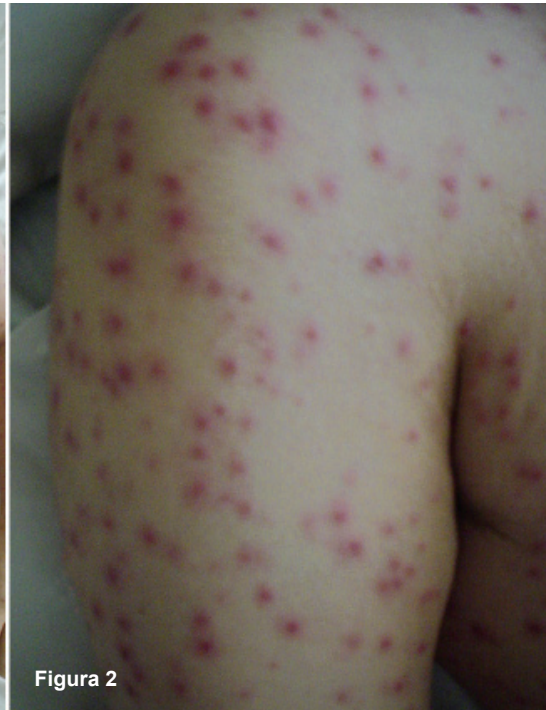

Figura 2

Paciente mexicano masculino de 21 años de edad con cuadro de Leucemia Linfoblástica Aguda. Desarrolló plaquetopenia de 15,000 células, neutropenia de 500 células y lesiones cutáneas consistentes en pápulas y pústulas color púrpura (Fig. 1 y 2). Su evolución clínica fue de deterioro general rápidamente progresivo que requirió manejo en unidad de cuidados intensivos. Las lesiones plantearon un reto diagnóstico. En la biopsia de piel se demostraron levaduras y en el cultivo de tejido se identificó *Candida albicans*. El paciente tuvo una evolución tórpida, falleciendo 48 horas después del inicio de las lesiones cutáneas.